

Overview Report
SPECTRALIS® Tracking Laser Tomography

*Fachinfo - Novartis
Lycanti* } *0,05 ml
1,2*

**HEIDELBERG
ENGINEERING**

Patient: Kiehl, Reinhold
Patient ID: 58516

DOB: 08.Okt.1947

Sex: M

OD

21.04.2016, IR 30° + OCT 20° (5.4 mm) ART (18) Q: 17 [HS]



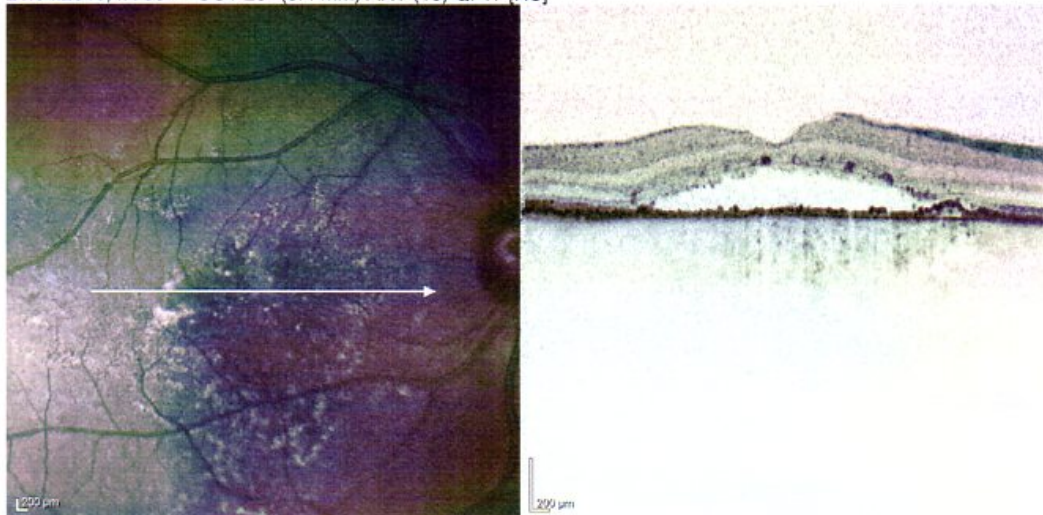

12.07.2017, IR 30° + OCT 20° (5.4 mm) ART (20) Q: 21 [HS]



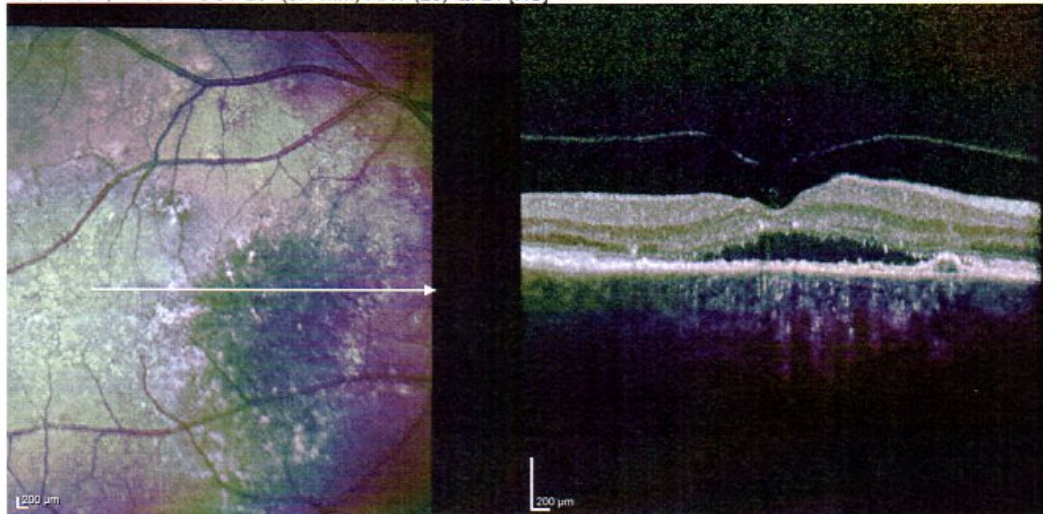

Notes:

Date: 14.07.2017

Signature:

Overview Report
SPECTRALIS® Tracking Laser Tomography

**HEIDELBERG
ENGINEERING**

Patient: Kiehl, Reinhold
Patient ID: 58516

DOB: 08.Okt.1947

Sex: M

OS

08.03.2017, IR 30° ART + OCT 20° (5.4 mm) ART (18) Q: 37 [HS]



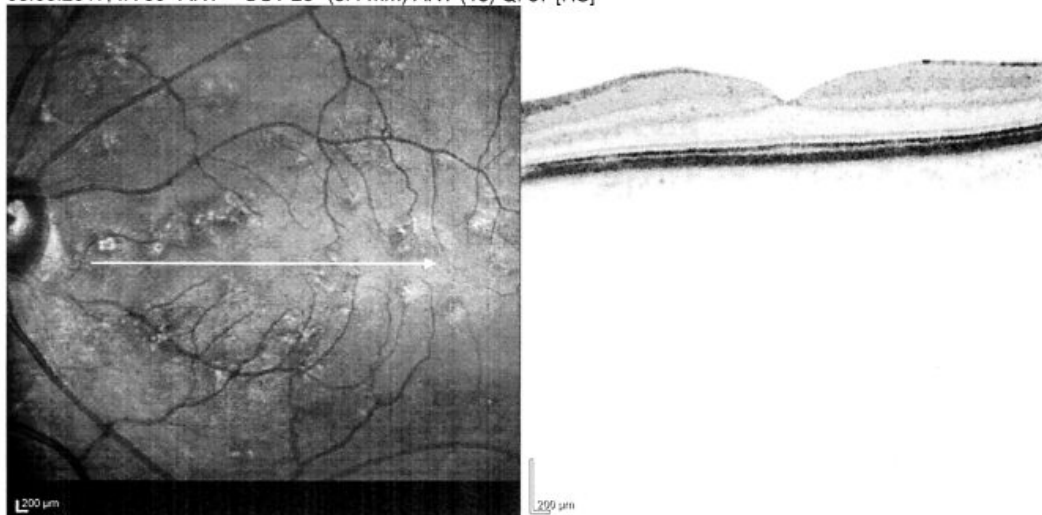

21.04.2016, IR 30° ART + OCT 20° (5.4 mm) ART (19) Q: 27 [HS]



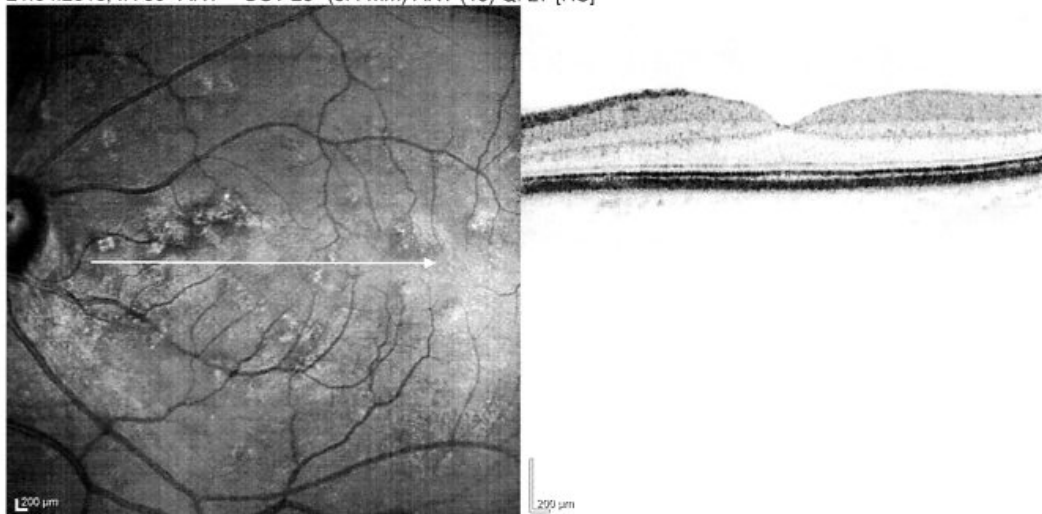

Notes:

Date: 05.04.2017

Signature:

Overview Report
SPECTRALIS® Tracking Laser Tomography

HEIDELBERG
ENGINEERING

Patient: Kiehl, Reinhold
Patient ID: 58516

DOB: 08.Okt.1947

Sex: M

OD

visus R 932 pp 499
08.03.2017, IR 30° ART + OCT 20° (5.4 mm) ART (18) Q: 29 [HS]



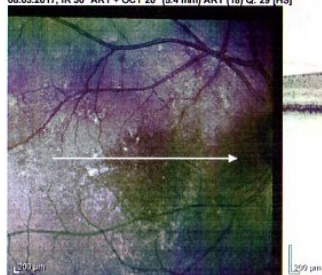

01.02.2017, IR 30° + OCT 20° (5.4 mm) ART (18) Q: 22 [HS]



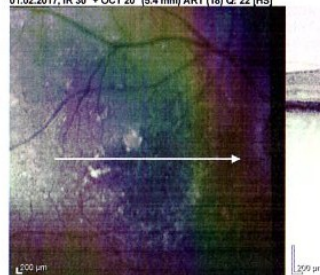

12.01.2017, IR 30° + OCT 20° (5.4 mm) ART (18) Q: 25 [HS]



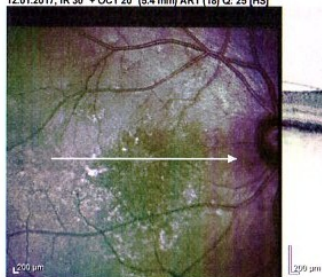

05.01.2017, IR 30° + OCT 20° (5.4 mm) ART (19) Q: 24 [HS]



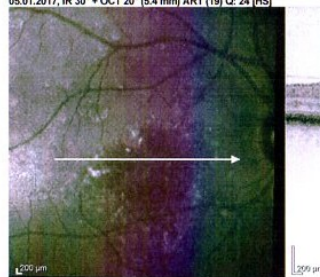

Notes:

Date: 05.04.2017

Signature:

Software Version: 6.0.14

www.HeidelbergEngineering.com

Overview Report, Page 1

Overview Report
SPECTRALIS® Tracking Laser Tomography

**HEIDELBERG
ENGINEERING**

Patient: Kiehl, Reinhold
Patient ID: 58516

DOB: 08.Okt.1947

Sex: M

OD

12.07.2017, IR 30° + OCT 20° (5.4 mm) ART (20) Q: 21 [HS]



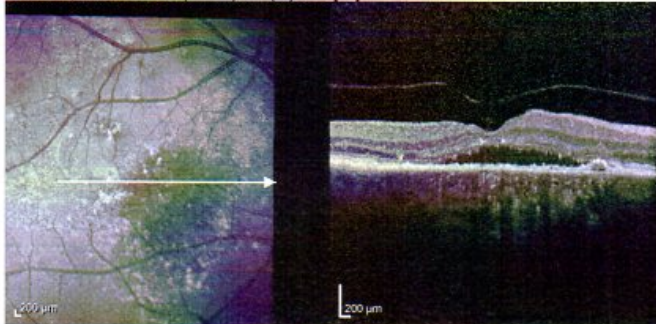

14.06.2017, IR 30° + OCT 20° (5.4 mm) ART (18) Q: 21 [HS]



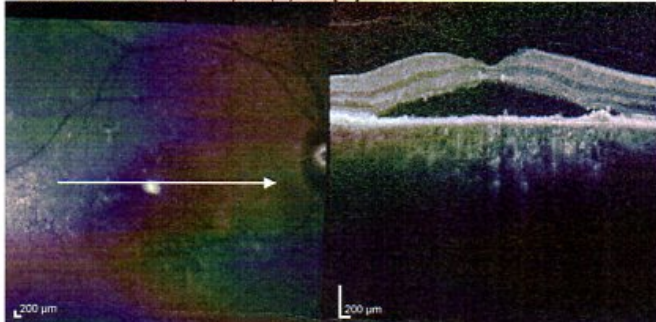

03.05.2017, IR 30° + OCT 20° (5.4 mm) ART (19) Q: 13 [HS]



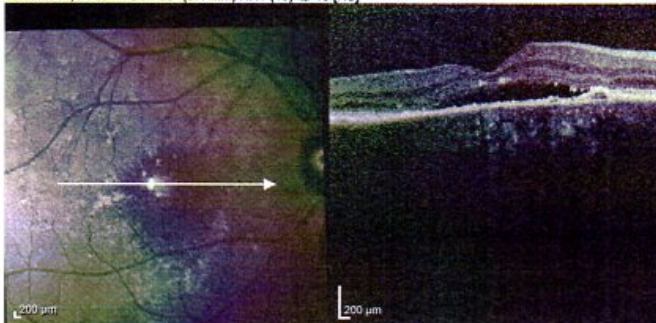

05.04.2017, IR 30° + OCT 20° (5.4 mm) ART (19) Q: 24 [HS]



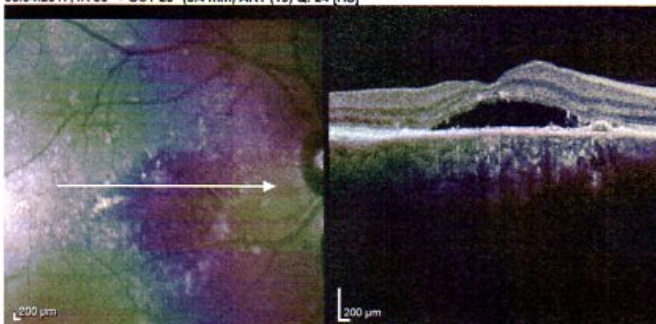

Notes:

Date: 14.07.2017

Signature:

Overview Report
SPECTRALIS® Tracking Laser Tomography

**HEIDELBERG
ENGINEERING**

Patient: Kiehl, Reinhold
Patient ID: 58516

DOB: 08.Okt.1947

Sex: M

OD

08.03.2017, IR 30° ART + OCT 20° (5.4 mm) ART (18) Q: 29 [HS]



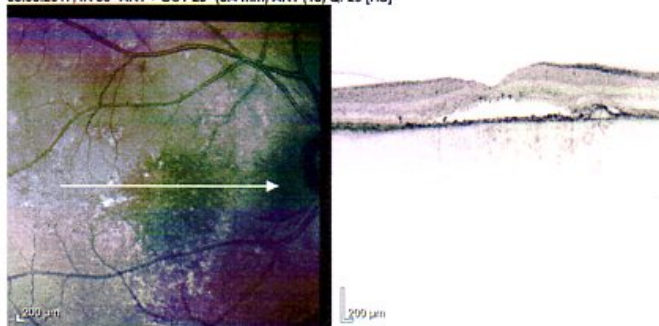

01.02.2017, IR 30° + OCT 20° (5.4 mm) ART (18) Q: 22 [HS]



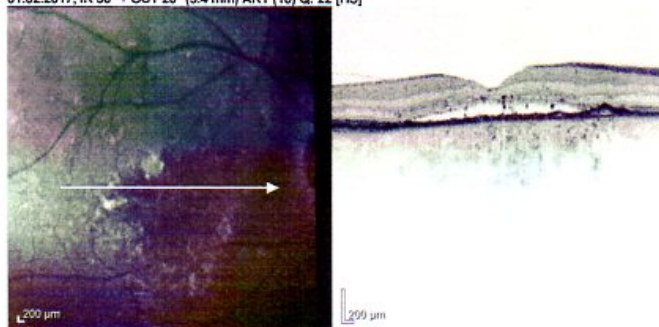

Notes:

Date: 14.07.2017

Signature:



Augenärzte im Gäubodenpark

Dr. Th. Brandl, Dr. J. Kraus*, Dr. S. Leicht* & Dr. E. Fischer-Schießl*

Ärztehaus im Gäubodenpark · Hebbelstr. 14 a · 94315 Straubing
Tel. (09421) 50 777 · Fax (09421) 50 953 (*angestellte Ärzte)

Belegärzte im Klinikum St. Elisabeth · ambulante Operationen
Laser-Therapie · Sehschule · Kontaktlinsenanpassung

Augenärzte im Gäubodenpark · Hebbelstr. 14a · 94315 Straubing

Dr. med. Ruth und Karl Brunner
Theresienplatz 34

94315 Straubing

Straubing, den 18.07.2016

Sehr geehrte Kollegen,

vielen Dank für die freundliche Überweisung Ihres Patienten

Reinhold Kiehl geb. am 08.10.1947
wohnhaft in 94315 Straubing, Wittelsbacherstr. 27

Diagnose(n) RA CNV bei V.a. AMD

Visus RA 0,25 LA 1,0

Vorderabschnitt RA Hyposphagma, sonst reizfrei, VK sauber
Befund vom 18.07.

Augenhintergrund RA Papille randscharf, vital, Macula verdickt, Drusen, Netzhaut
Befund vom 18.07. zentral stabil

Beurteilung

Herr Dr. Kiehl stellte sich am 18.04.2016 aufgrund einer Sehminderung am rechten Auge in unserer Praxis vor. Hierbei zeigte sich klinisch ein Maculaödem DD aufgrund einer AMD. In der Folge durchgeführten FLA zeigte sich eine choroidale Neovaskularisation, sodass wir Herrn Dr. Kiehl eine Behandlung mit Lucentis empfahlen, welche bis heute insgesamt viermal appliziert wurde. Bei der letzten Injektion zeigte sich postoperativ ein Hyposphagma. Im OCT zeigte sich im Verlauf ein Rückgang der subretinalen Flüssigkeit (siehe OCT in der Anlage), eine Besserung des Visus stellte sich bisher nicht ein (Visus RA am 18.04.2016 0,25). Bei noch vorhandener zentraler subretinaler Flüssigkeit rieten wir Herrn Dr. Kiehl zu einem Fortführen der Therapie mit Lucentis. Die nächste Eingabe sollte um den 11.08.2016 erfolgen.

Mit freundlichen Grüßen

Dr. Thomas Brandl

Dr. Jürgen Kraus

Dr. Simon Leicht

Dr. Evalies Fischer-Schießl



Augenärztliche Gemeinschaftspraxis

Dr. H. Münich, Dr. Th. Brandl, Dr. J. Kraus & Dr. E. Fischer-Schießl

Ärztehaus im Gäubodenpark · Hebbelstr. 14 a · 94315 Straubing
Tel. (09421) 50 777 · Fax (09421) 50 953

Belegärzte im Klinikum St. Elisabeth · ambulante Operationen
Laser-Therapie · Sehschule · Kontaktlinsenanpassung

Augenärztliche Gemeinschaftspraxis · Hebbelstr. 14a · 94315 Straubing

Dr. med. Ruth und Karl Brunner
Theresienplatz 34

94315 Straubing

Straubing, den 29.04.2016

Sehr geehrte Kollegen,

vielen Dank für die freundliche Überweisung Ihres Patienten

Reinhold Kiehl geb. am 08.10.1947
wohnhaft in 94315 Straubing, Wittelsbacherstr. 27

Visus RA: 0,25

Visus LA: 1,0

Augenhintergrund: R/L: Papille vital, randscharf, Netzhaut zirkulär anliegend, RA: Maculaödem

Fluoreszenzangiographie: RA: progrediente Leckage

Diagnose: RA: CNV bei AMD *CNV = chorioidale Neovascularisation*

Therapie: Bei neovaskulärer AMD am rechten Auge indiziert wird eine intravitreale Eingabe von Lucentis. Die erste Injektion erfolgte am 21.4.16. Die zweite Injektion wird am 19.05.16 erfolgen.

Mit freundlichen Grüßen

Dr. Helmut Münich

Dr. Thomas Brandl

Dr. Jürgen Kraus

Dr. Evalies Fischer-Schießl

Thickness Map Change Report OU, Recent Follow-Up
SPECTRALIS® Tracking Laser Tomography

**HEIDELBERG
ENGINEERING**

Patient: Kiehl, Reinhold
Patient ID: 58516
Diagnosis: ---

DOB: 08.Okt.1947

Sex: M

Comment: ---



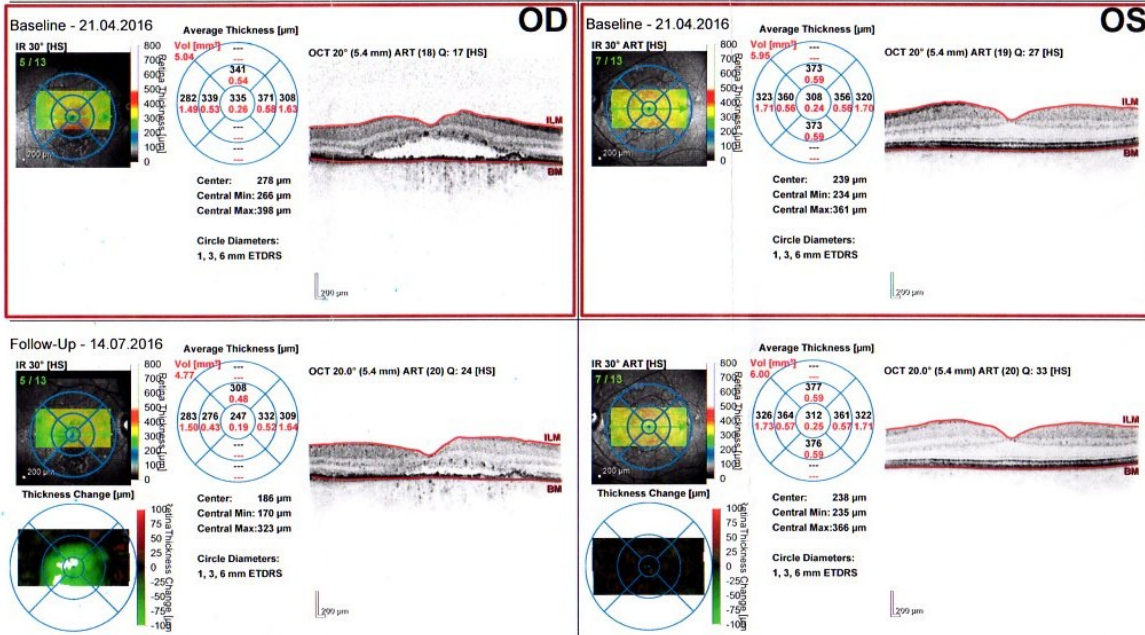

Notes:

Date: 18.07.2016

Signature:

Thickness Map Change Report, All Follow-Ups SPECTRALIS® Tracking Laser Tomography

**HEIDELBERG
ENGINEERING**

Patient: Kiehl, Reinhold

DOB: 08.Okt.1947

Sex: M

OD

Patient ID: 58516

Comment: ---

Baseline - 21.04.2016

IR 30° [HS]



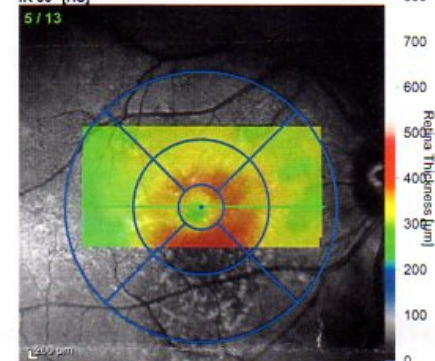

Center: 278 µm

Central Min: 266 µm

Average Thickness [µm]

Vol [mm³]

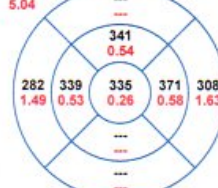

Thickness Change [µm]



Central Max: 398 µm

OCT 20° (5.4 mm) ART (18) Q: 17 [HS]



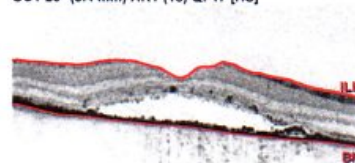

Follow-Up #1 - 14.07.2016

IR 30° [HS]

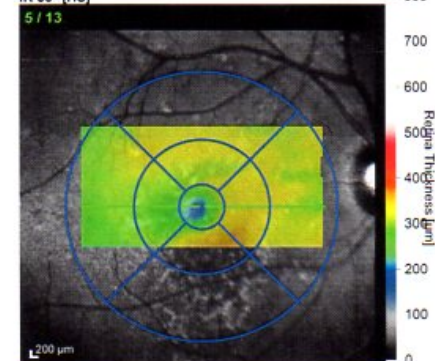

Center: 186 µm

Central Min: 170 µm

Average Thickness [µm]

Vol [mm³]

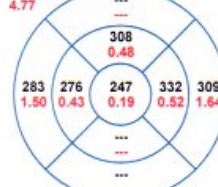

Thickness Change [µm]



Central Max: 323 µm

OCT 20.0° (5.4 mm) ART (20) Q: 24 [HS]



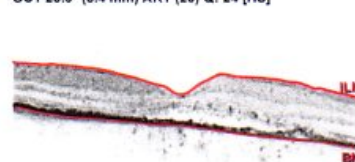

Follow-Up #2 - 11.08.2016

IR 30° [HS]



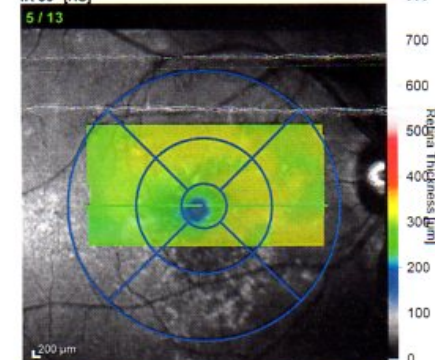

Center: 180 µm

Central Min: 159 µm

Average Thickness [µm]

Vol [mm³]

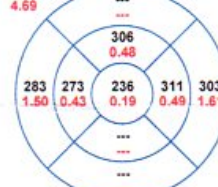

Thickness Change [µm]



Central Max: 302 µm

OCT 20° (5.4 mm) ART (18) Q: 25 [HS]



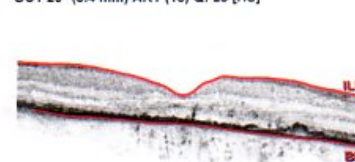

Notes:

Date: 26.10.2016

Signature:

Thickness Map Change Report, All Follow-Ups
SPECTRALIS® Tracking Laser Tomography

**HEIDELBERG
ENGINEERING**

Patient: Kiehl, Reinhold
Patient ID: 58516
Diagnosis: ---

DOB: 08.Okt.1947
Comment: ---

Sex: M **OD**

Follow-Up #3 - 15.09.2016

IR 30° [HS]

5 / 13



Center: 230 µm

Central Min: 219 µm

Average Thickness [µm]

Vol [mm³]

4.95



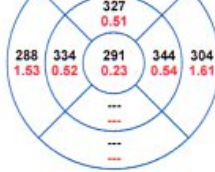

Central Max: 354 µm

OCT 20° (5.4 mm) ART (18) Q: 25 [HS]

Circle Diameters: 1, 3, 6 mm ETDRS

Follow-Up #4 - 20.10.2016

IR 30° [HS]

5 / 13



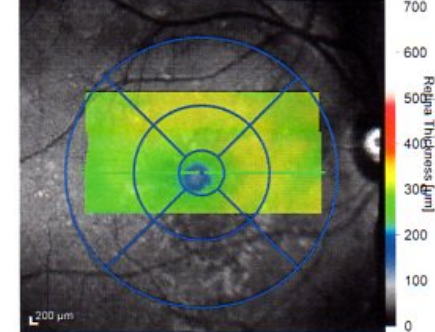

Center: 162 µm

Central Min: 147 µm

Average Thickness [µm]

Vol [mm³]

4.64



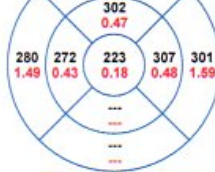

Central Max: 290 µm

OCT 20° (5.4 mm) ART (19) Q: 23 [HS]



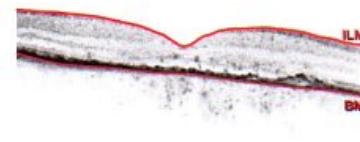

Circle Diameters: 1, 3, 6 mm ETDRS

Thickness Change [µm]

Vol [mm³]

4.64



Notes:

Date: 26.10.2016

Signature:

Software Version: 6.3.4

www.HeidelbergEngineering.com

Thickness Map Change Report, All Follow-Ups, Page 2/2

Dr. med. Christiane Wolf
Augenärztin

Obere Bachstraße 6
94315 Straubing

Telefon 09421 / 20 17
Telefax 09421 / 83 06 93



**Ergebnis der subjektiven
Refraktionsprüfung**

Straubing, 19.01.2017

für:
Reinhold Kiehl
08.10.1947
Wittelsbacherstr. 27 94315 Straubing

Art der Empfehlung 2 Glas/Gläser
Besondere Gläser/Sehhilfen / Begründung
Gleitsichtbrille

	Sphär.	Zyl.	Achse	Prism.	Basis
Ferne R	+6,50	-0,75	103		
L	+6,25	-0,50	179		
Nähe R	+9,0	-0,75	103		
L	+8,75	-0,50	179		

A handwritten signature in blue ink, appearing to read 'Wolf', located in the lower right quadrant of the document.